

Oversikt over Torso med åpen rygg, 17 deler

Hver del av torsoen har sin egen nummerering. Hoveddelene har bokstaver. For grunnskolen er de viktigste delene i tillegg til hoveddelene A-Q, de delene som er **uthevet**.

For eksakte termer på latin og engelsk, se Key Card som er levert i kassen. Denne norske oversettelsen er tilgjengelig på www.kptkomet.no, se under produktet i nettbutikken (varenummer 7730.25).

A. INNSIDE AV KRANIET

1. Venstre halvdel av storehjernen (uttakbar)
2. Halspulsåren, indre del
3. **Lillehjernen**, venstre halvdel (uttakbar)
4. **Hjernestammen**
5. Sigdfolden (del av den harde hjernehimnen, dura mater)
6. Superior sagittal sinus (langsgående blodåre i hjernehimnen)
7. Straight sinus (nok en blodåre i hjernen)
8. **Hjernebjelken**
9. Fornix (C-format nervebunt som kobler sammen hippocampus og hypothalamus)
10. Nok en blodåre i hjernen
11. Thalamus



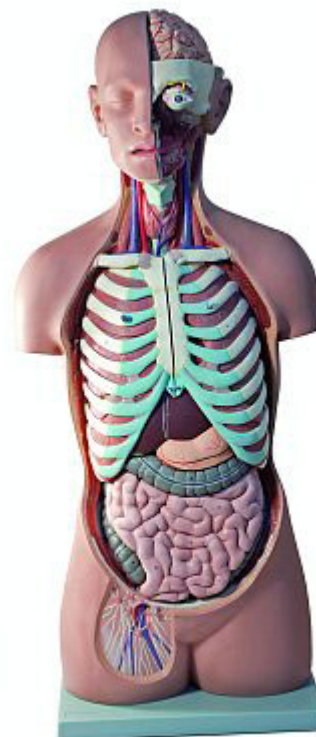

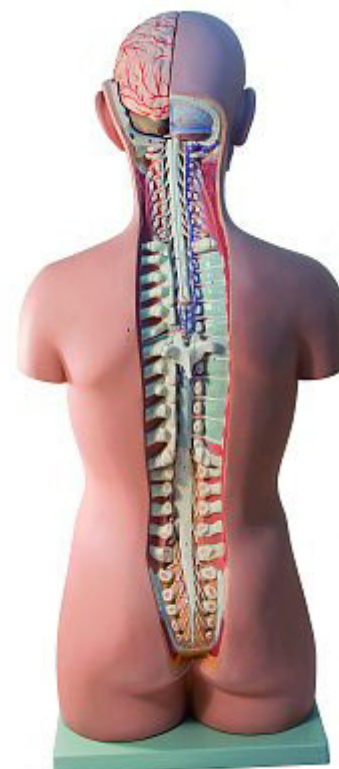

B. ØYEEPLE

C. MUNNHULE

1. Ganen (taket i munnhulen, merket C1)
2. **Tungen**
3. **Svelget**
4. **Spyttkjertel** (en av tre)
5. **Spyttkjertel**
6. **Spyttkjertel**

D. HALSREGIONEN

1. Tungeben (obs, sitter på hodet)
2. Hinne på utside/overside av strupehodet
3. Brusk som beskytter strupehodet
4. Ringformet brusk
5. **Skjoldbruskkjertelen**
6. **Luftrøret**
7. Felles halsarterie
8. Vene som transporterer blod tilbake fra hodet

E. VENSTRE LUNGE MED RIBBEIN OG

F. HØYRE LUNGE MED RIBBEIN

1. Venstre lunge, øvre lungelapp
2. Venstre lunge, nedre lungelapp
3. Høyre lunge, øvre lungelapp
4. Høyre lunge, midtre lungelapp
5. Høyre lunge, nedre lungelapp
6. Venstre hovedbronkie (se bak hjertet)
7. Høyre hovedbronkie (se bak hjertet)

G. HJERTET

1. **Høyre forkammer**
2. Øvre hulvene
3. Nedre hulvene
4. Lukket hull som eksisterer kun på fosterstadium
5. Åpning til vene fra hjertemuskelen
6. **Høyre hjertekammer**
7. Lungepulsåre
8. **Pulmonalklaffen** (mellom høyre hjertekammer og lungepulsåren)
9. **Treseilklaffen** (mellom høyre forkammer og høyre hjertekammer)
10. **Venstre forkammer**
11. Lungepulsåre
12. **Venstre hjertekammer**
13. **Mitralklaffen** (mellom venstre forkammer og venstre hjertekammer=)
14. Hovedpulsåren (aorta)
15. **Aortaklaffen** (mellom venstre hjertekammer og hovedpulsåra)
16. Vene fra hjertemuskelen (se også 5.)
17. Venstre arterie til hjertemuskelen
18. Høyre arterie til hjertemuskelen
19. Forgrening av venstre arterie til hjertemuskelen

H. SPISERØRET

I. LEVEREN

1. Venstre leverlapp
2. Høyre leverlapp
3. Del av leveren, øvre bakside
4. Del av leveren, nedre bakside
5. Nedre hulvene
6. **Galleblære**
7. Portvenen
8. Leverarterien

J. MAGESEKKEN

1. **Innløpet** til magesekken fra spiserøret
2. **Portneren** (utløpet fra magesekken)
3. Øvre venstre side av magesekken
4. Hoveddelen av magesekken
5. Indre krumning av magesekken
6. Ytre krumning av magesekken
7. **Foldet innside** av magesekken

K. TARMEN

1. **Tolvfingertarmen** (duodenum)
2. Midtre del av **tynntarmen** (jejunum)
3. Nedre del av **tynntarmen** (ileum)
4. Overgang mellom tynntarmen og tykktarmen (caecum) (fremre del uttakbar)
5. **Blindtarmen** (appendix)
6. Oppadgående del av **tykktarmen**
7. Tverrgående (transvers) del av **tykktarmen** (uttakbar)
8. Nedadgående del av **tykktarmen**
9. Overgang mellom tykktarmen og endetarmen
10. **Endetarmen**

L. NEDRE RYGGVIRVLER

M. BUKSPYTTKJERTELEN

1. Hodedelen av bukspyttkjertelen
2. Hoveddelen av bukspyttkjertelen
3. Haledelen av bukspyttkjertelen
4. Utløpet fra bukspyttkjertelen

N. MILTEN

O. BUKHULEN

1. **Nyre** (fremre del avtakbar)
2. **Binyre**
3. **Nyrebarken**
4. **Nyremargen**

5. **Nyrebekken**

6. **Urinrør**

7. Nedre hulvene

8. Nedre del av hovedpulsåre

P. BEKKENET

1. **Urinblære** (fremre del uttakbar)

Q. RYGGEN

1. **Ryggmargen**

2. Roten til nerver som løper ut fra ryggmargen

3. Nerveknute (ganglion) med sensoriske nerver

4. **Nerver som løper ut fra ryggmargen**

5. Nedre ende av ryggmargen

6. Bunt med nerver som fyller ryggraden nedenfor ryggmargen

7. Bindevev for støtte til ryggmargen

8. Hinne som omgir ryggmargen, ytterst mot ryggraden

9. Hinne som omgir ryggmargen, midterste lag

10. Hinne som omgir ryggmargen, innerste lag

11. Arterie som forsyner ryggmargen med blod

12. **Mellomvirvelskive**

13. Geleaktig substans i midten av ryggraden

14. Bunt av vener inne i ryggraden

15. **Den 8. ryggvirvel** (uttakbar)